Complétez les légendes



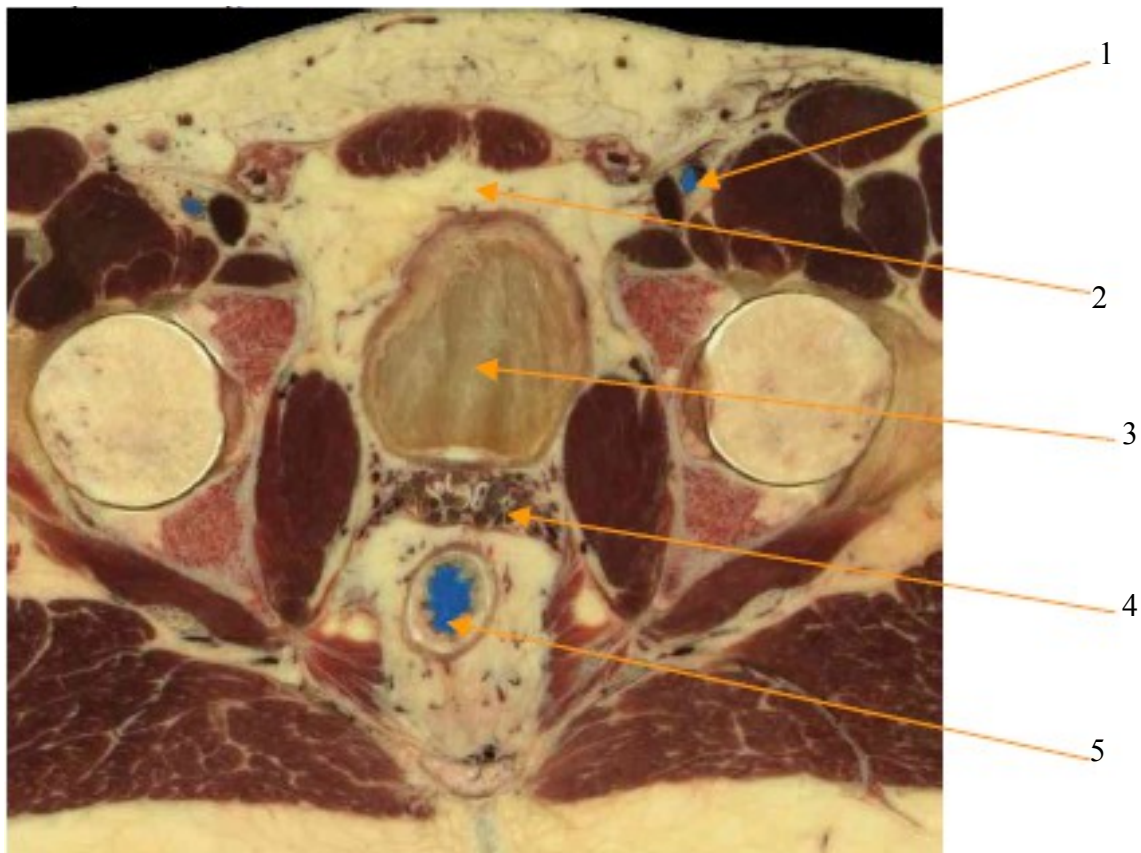

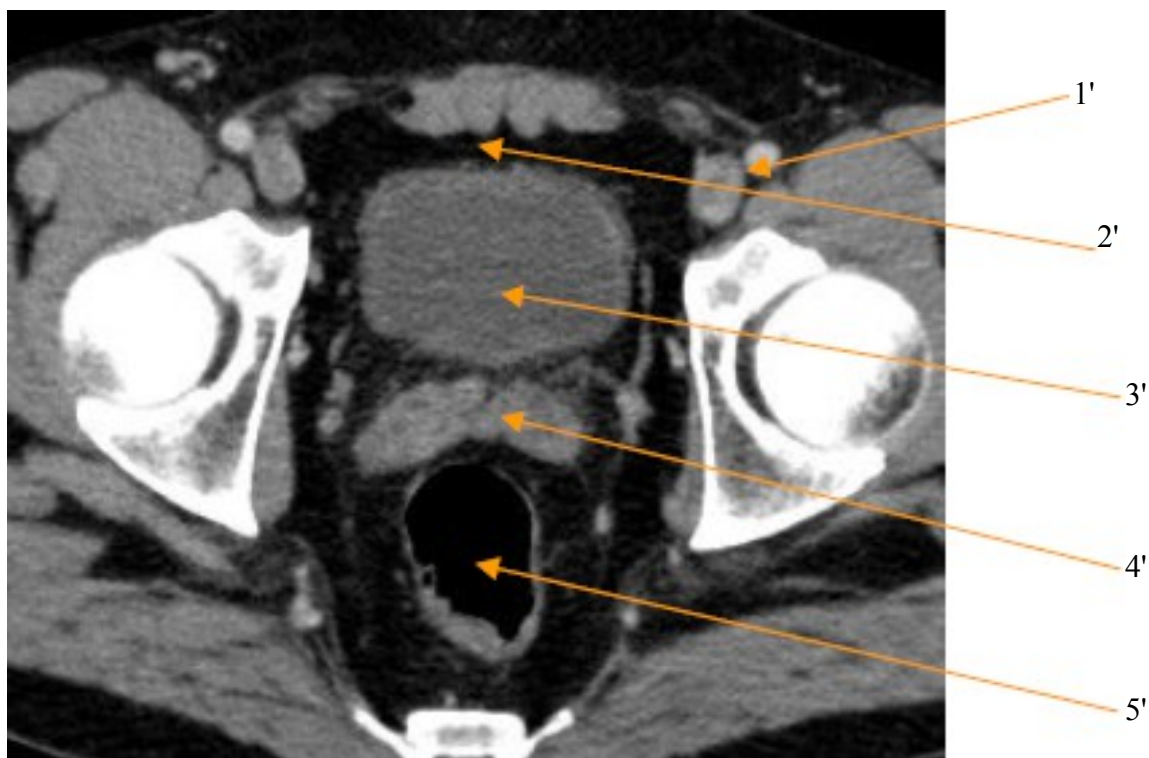

Ceci n'est qu'une SUGGESTION de correction des annales proposée par des étudiants, il ne constitue en aucun cas un document officiel et peut comporter des erreurs.

* : les pages font références à celles du polycopié en format PDF

Corrélation anatomo-radiologique niveau ????????????? (11)



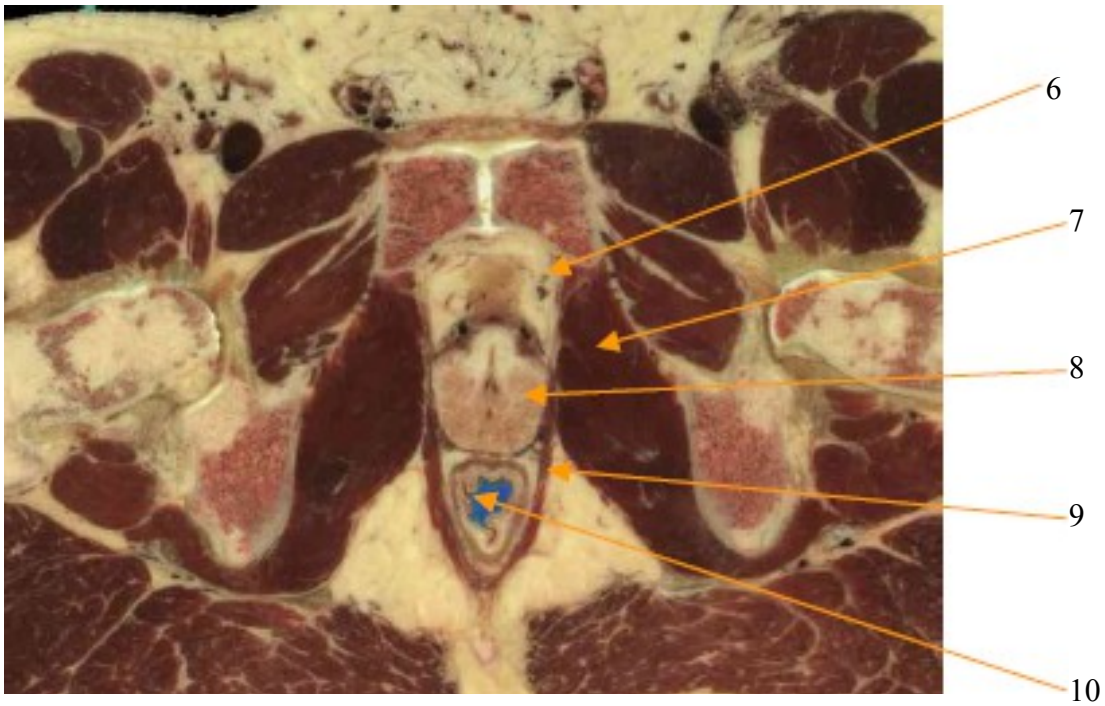

Ceci n'est qu'une SUGGESTION de correction des annales proposée par des étudiants, il ne constitue en aucun cas un document officiel et peut comporter des erreurs.

* : les pages font références à celles du polycopié en format PDF



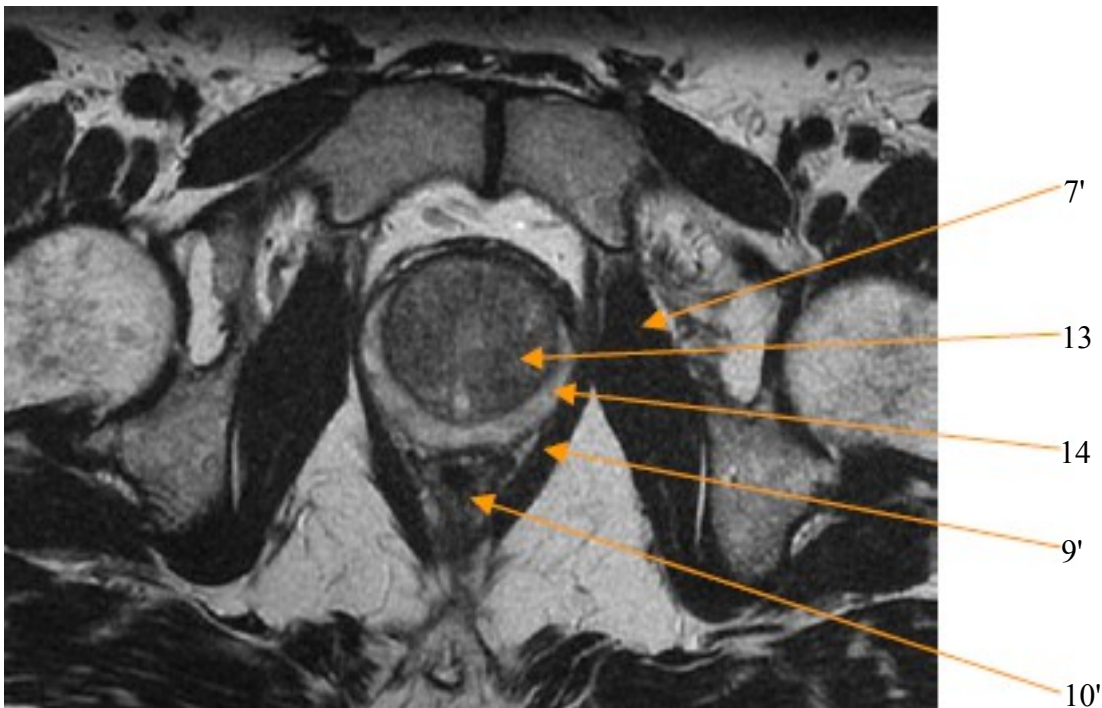

Corrélation anatomo-radiologique niveau ????????????? (12)

- 1 : Vaisseaux iliaques
- 2 : Espace de Retzius
- 3 : Vessie
- 4 : Vésicule séminale
- 5 : Rectum
- 6 : Plexus veineux de Santorini
- 7 : Muscle obturateur
- 8 : Prostate
- 9 : Muscle élèveur de l'anus
- 10 : Canal anal
- 11 : Niveau vésical
- 12 : Niveau prostatique
- 13 : Partie centrale de la prostate
- 14 : Partie périphérique de la prostate

(Pages 49-50*)